



Dr. Karamyan

آناتومی و فیزیولوژی بالینی و بیماری‌های چشم

Ophthalmology

دکتر علی کرمان
دانشکده دامپزشکی دانشگاه رازی





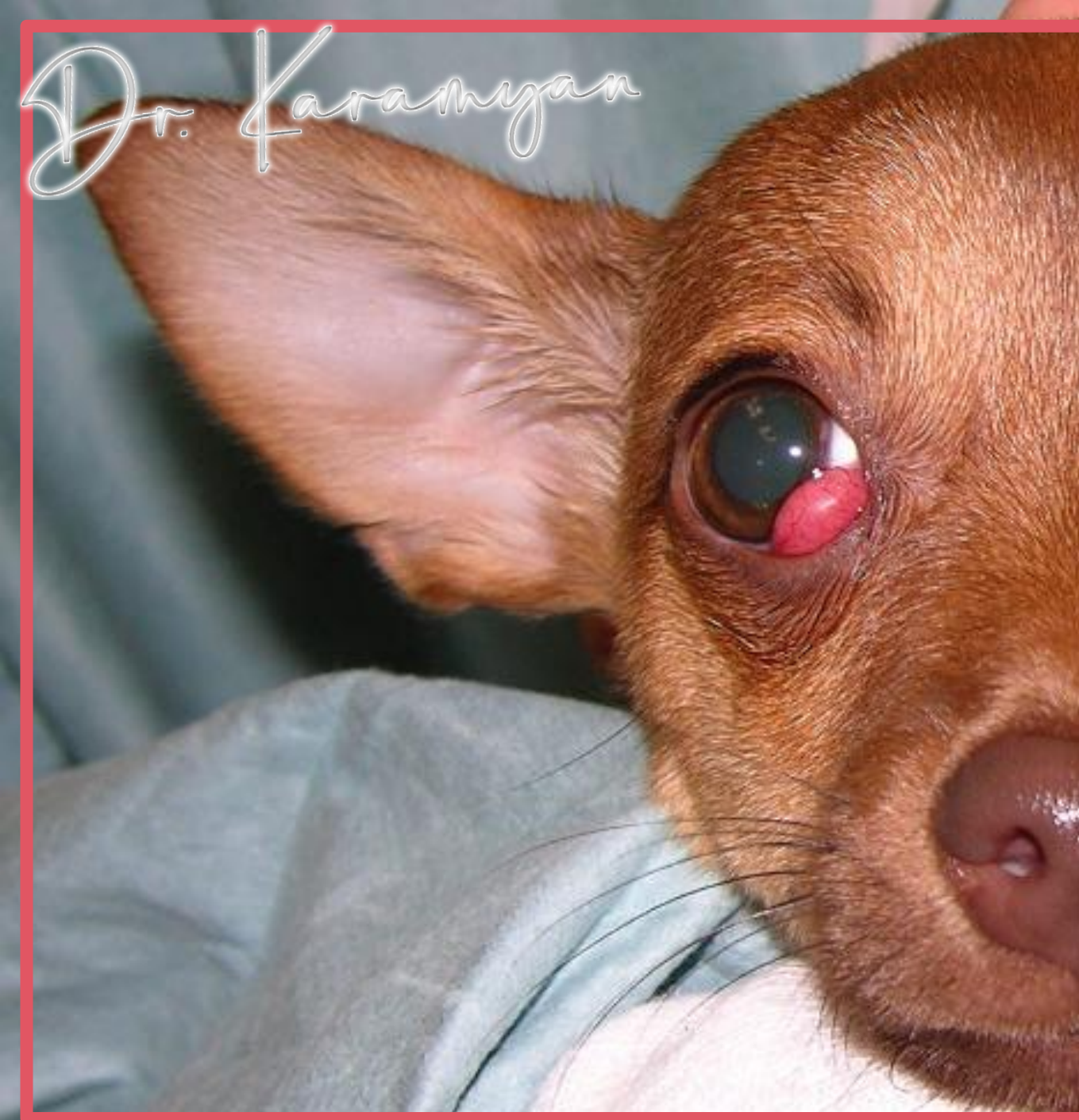

Dr. Karamyan

پلک سوم



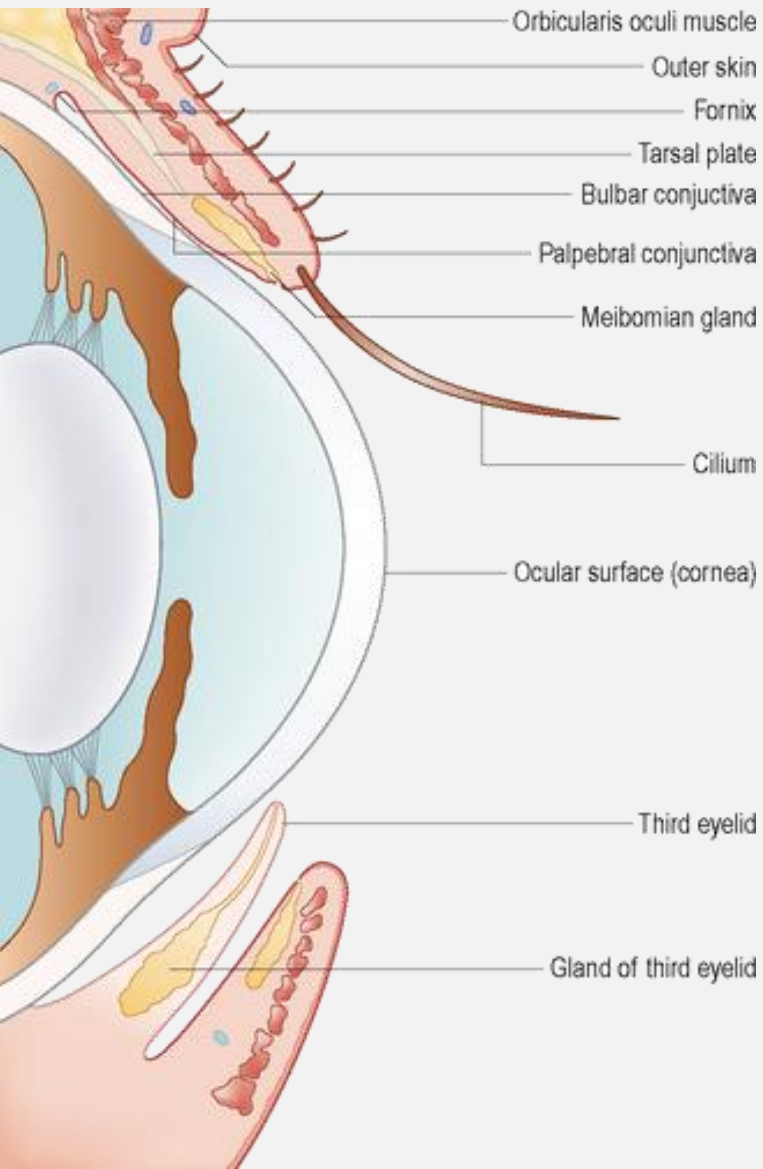

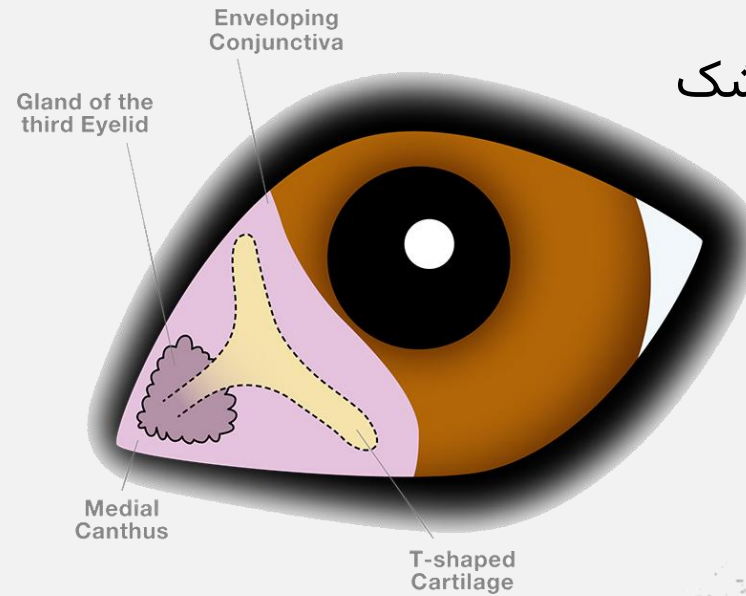

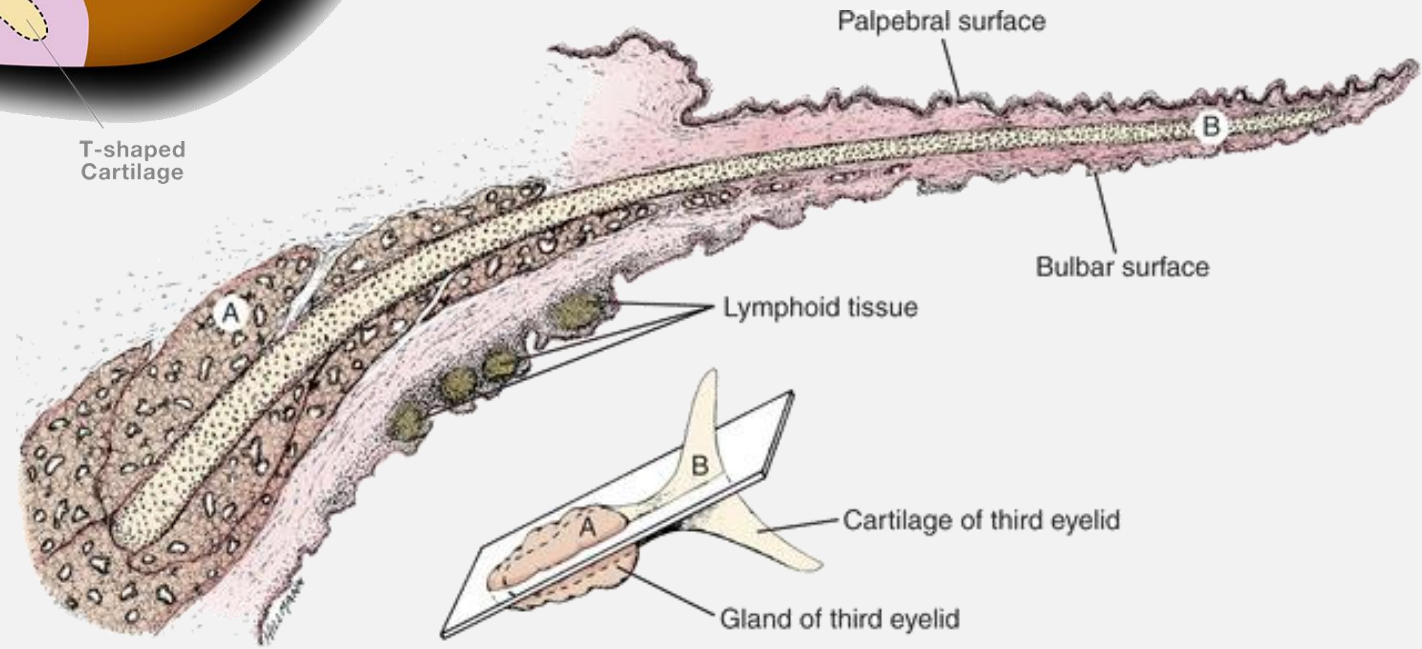

- دارای یک غضروف T / فاقد عضله
- غده اشکی پلک سوم / ۵۰ درصد بخش آبکی اشک



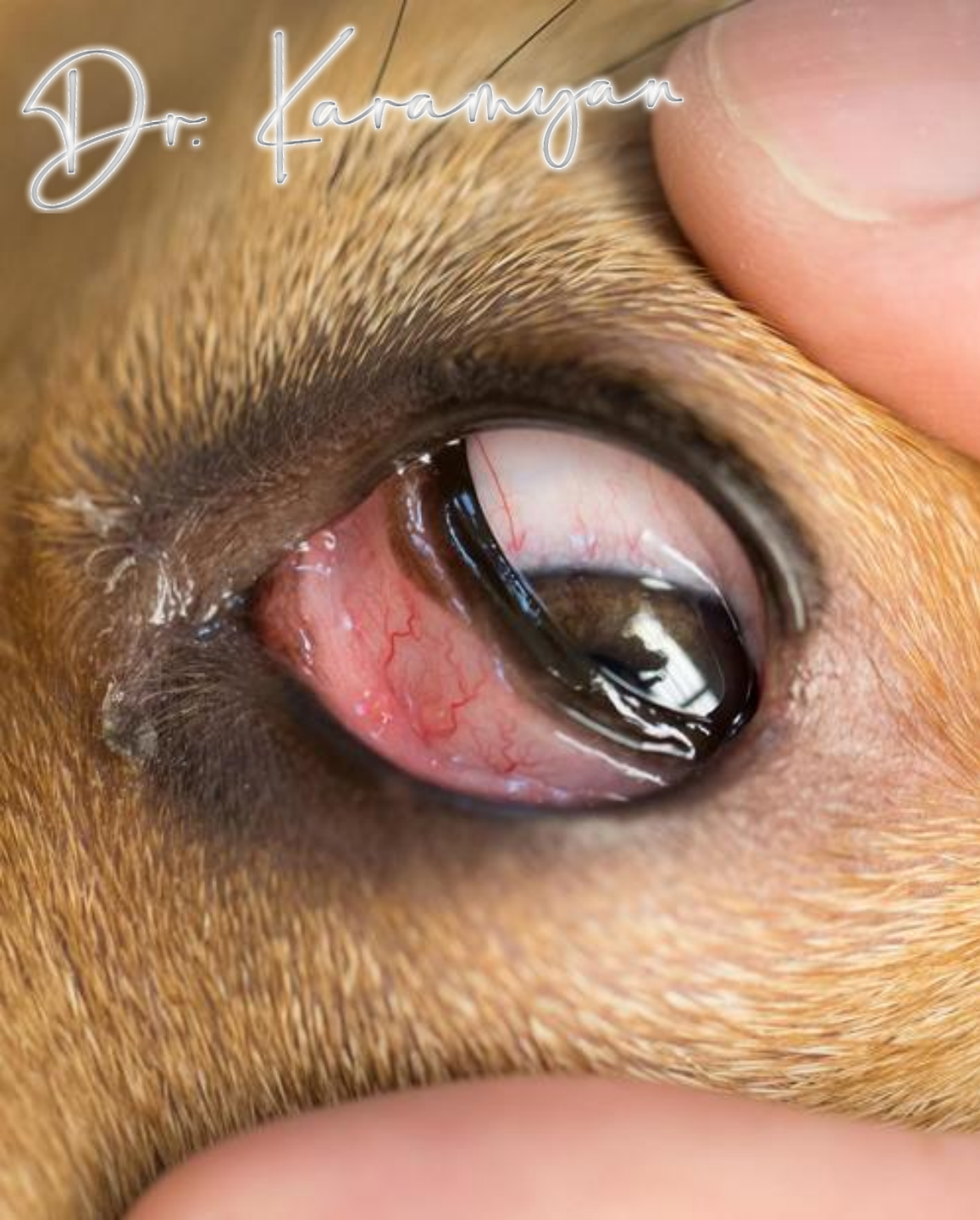

بیرون زدگی پلک سوم

- فرو رفتن کره چشم در حدقه ← آمدن غیرفعال پلک سوم بر روی چشم ← محافظت از چشم
- عقب کشیده شدن کره توسط عضله Retractor bulbi
- گود رفتن چشم در دهیدراسیون
- تحلیل بافت چربی اطراف چشم (در سوتغذیه)
- اختلال سمپاتیک ← اختلال در عضله مولر (مثل سندرم هورنر / داروهای موثر بر سمپاتیک: آرام بخش ها)

بیرون زدگی غده اشکی پلک سوم

• Cherry eye / شایع

- ارثی / حیوان جوان / سستی لیگامنت های نگهدارنده غده اشکی ← در آمدن ناقص یا کامل از جای خود
- اگر در یک چشم ← احتمال اینکه در چشم مقابل هم به وجود بیاید زیاد
- درمان : جراحی / فیکس کردن غده اشکی در محل خود با بخیه / بهتر است برداشته نشود ← میزان اشک کاهش /
نفازولین (قبض عروق) و کتورولاک یا بتامتازون (ضدالتهاب) تا قبل از جراحی





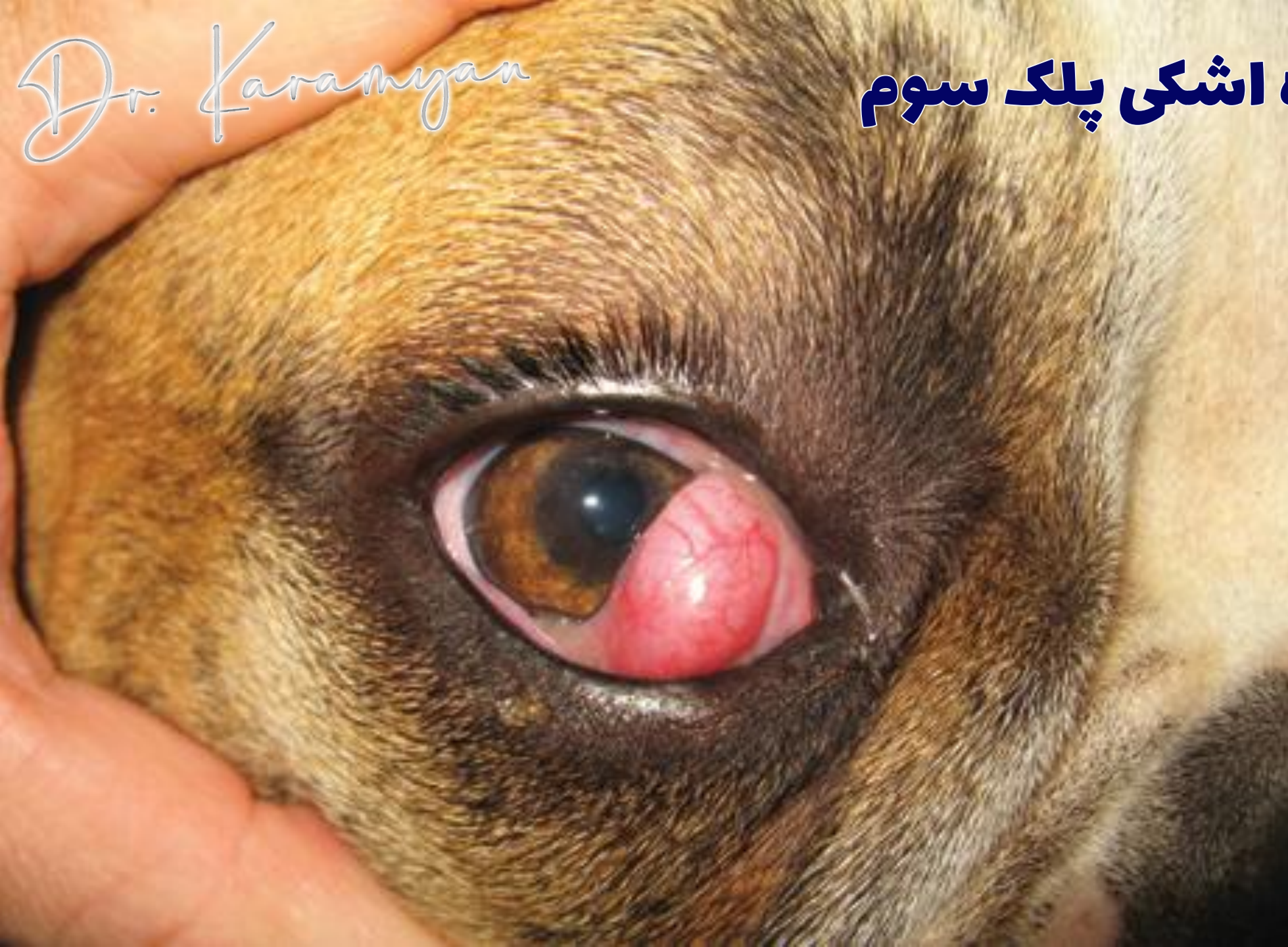

Dr. Karamyan

بیرون زدگی غده اشکی پلک سوم

• دو طرفه





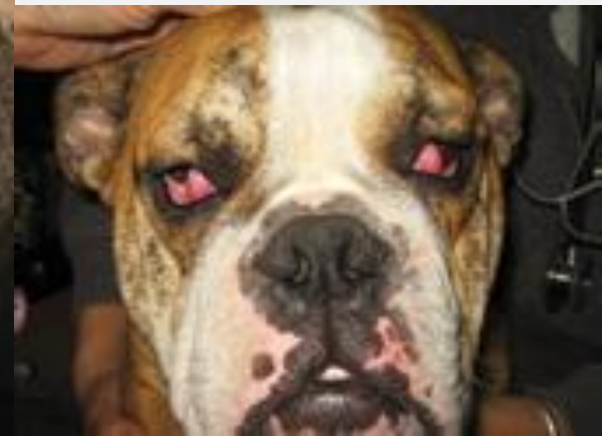

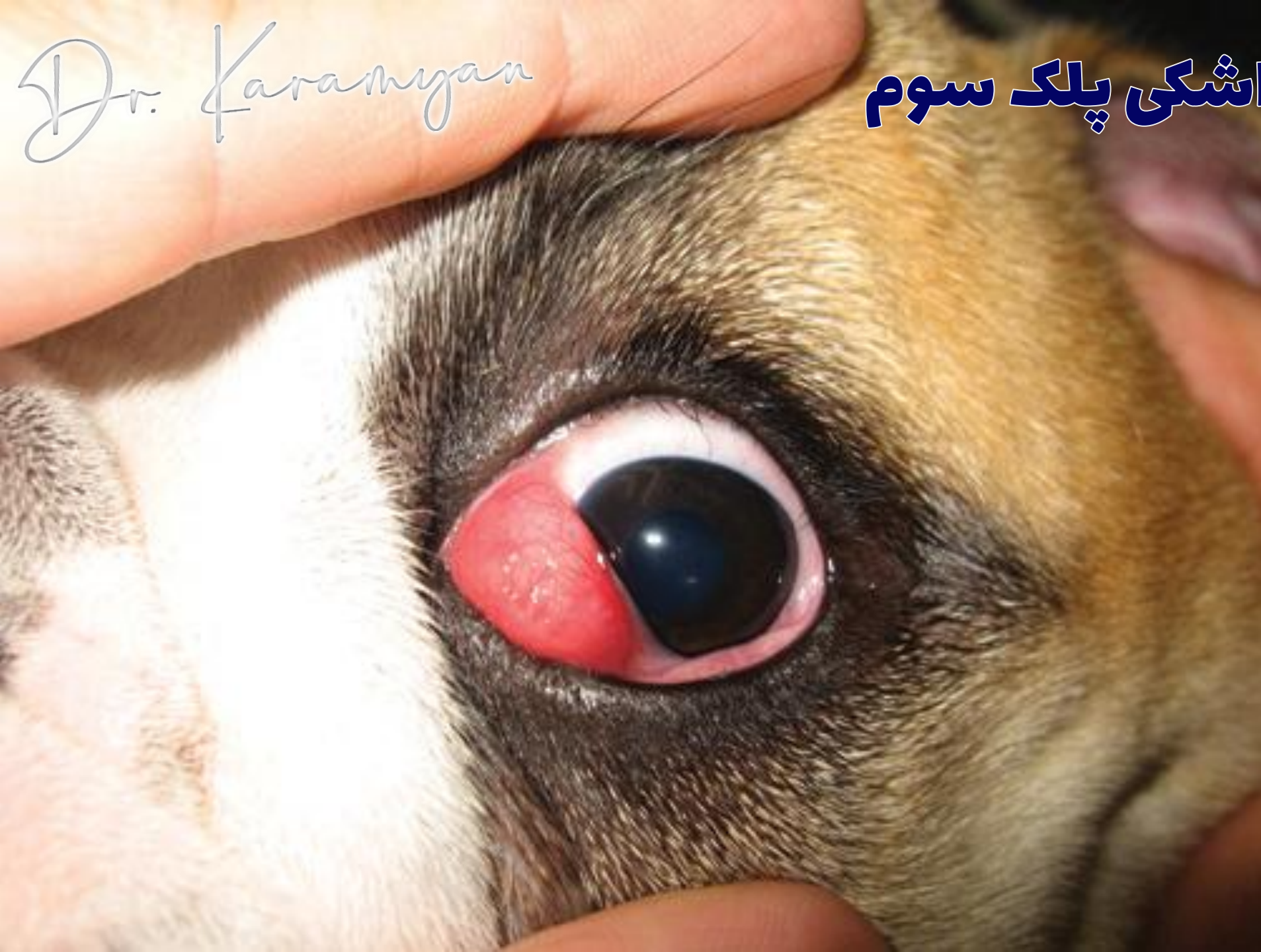

Dr. Karamyan

بیرون زدگی غده اشکی پلک سوم

• التهاب و ظاهر فولیکولار

Dr. Karamyan

بیرون زدگی غده اشکی پلک سوم





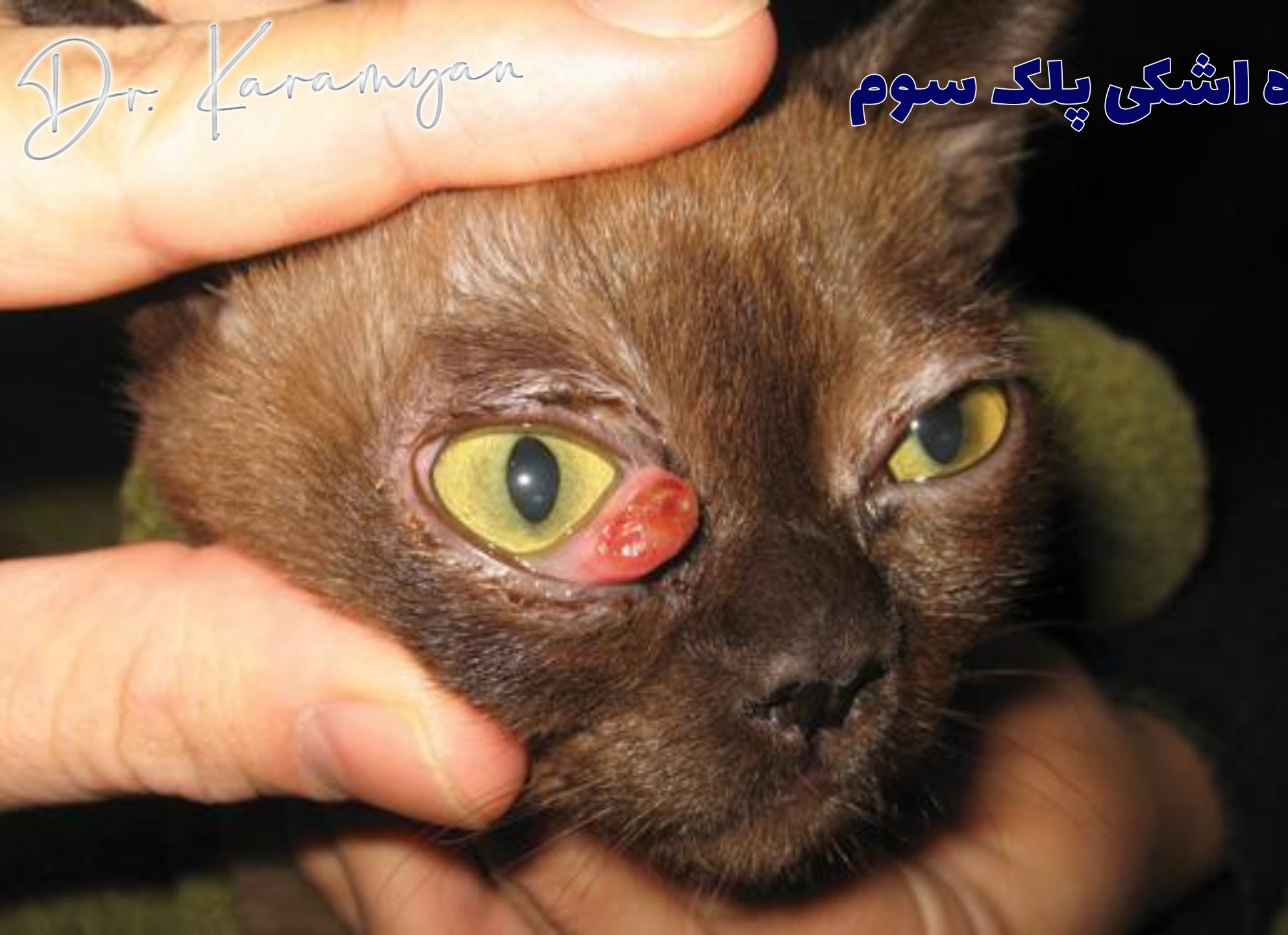

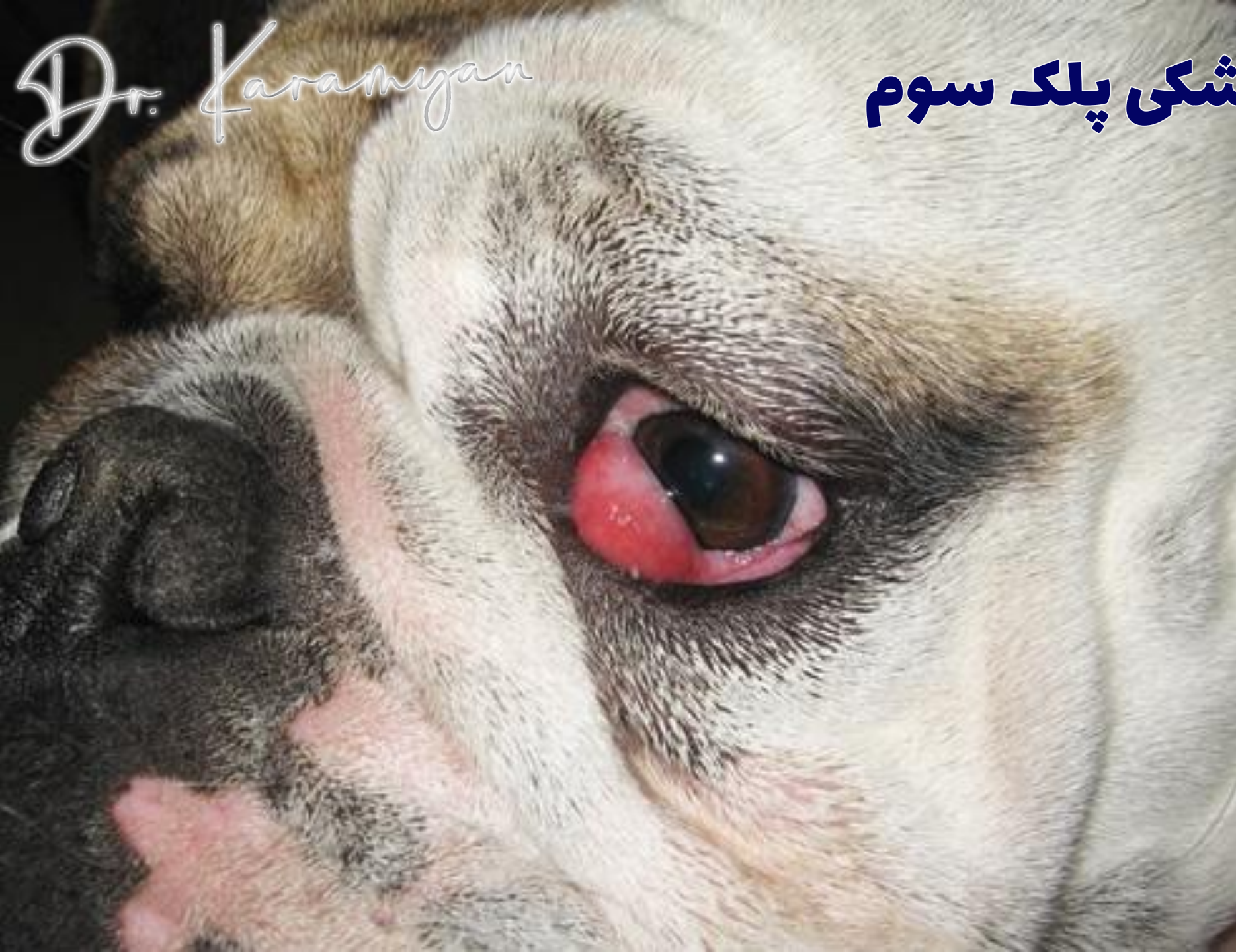

Dr. Karamyan

بیرون زدگی غده اشکی پلک سوم

- بدشکلی غضروف T پلک سوم ← تا شدن لبه پلک سوم و برگشتن و فاصله گرفتن از سطح چشم
- ارثی / یک یا دو طرفه
- برداشت جراحی غضروف



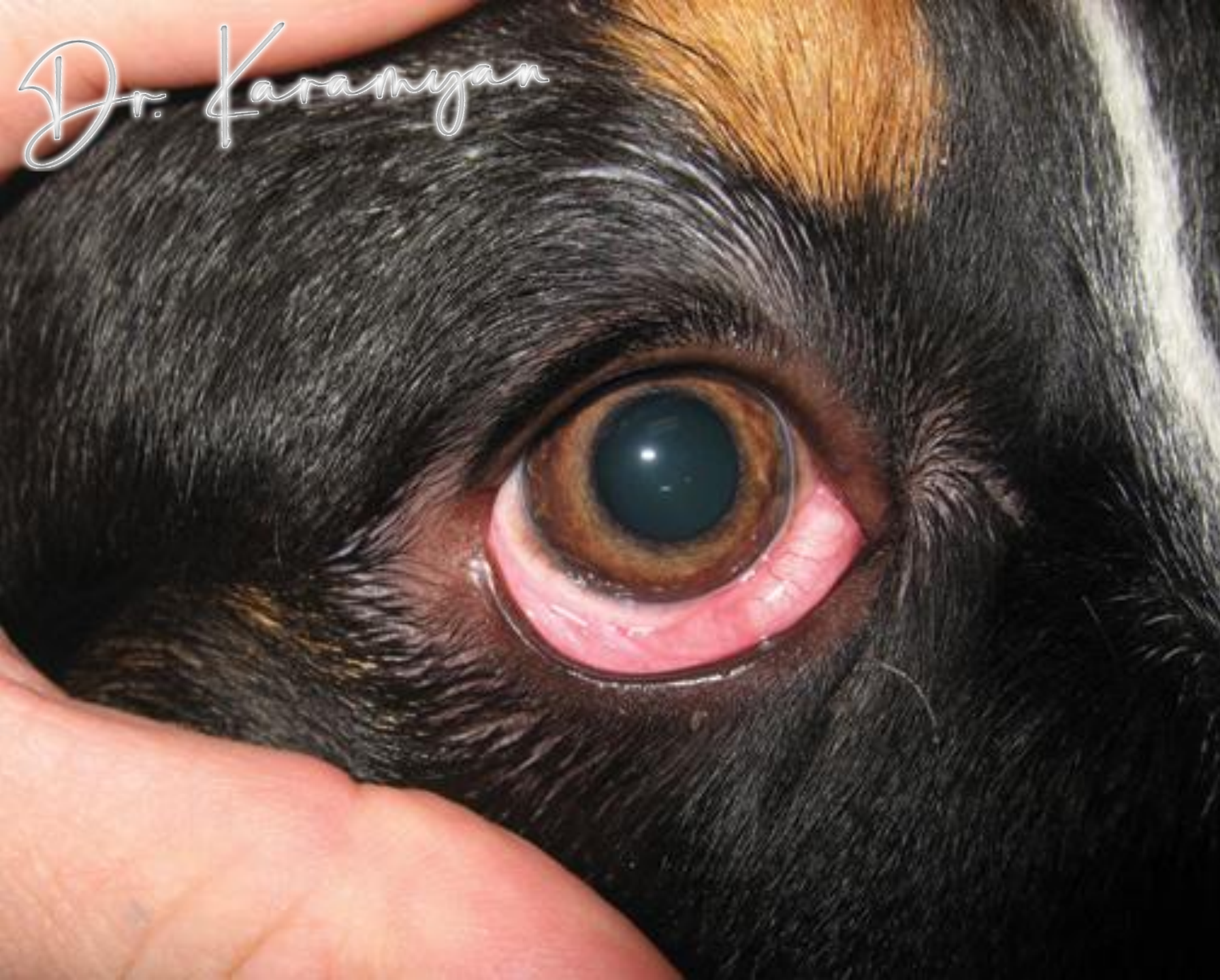

Dr. Karamyan

تا شدن پلک سوم

• کنژنکٹیویت خفیف



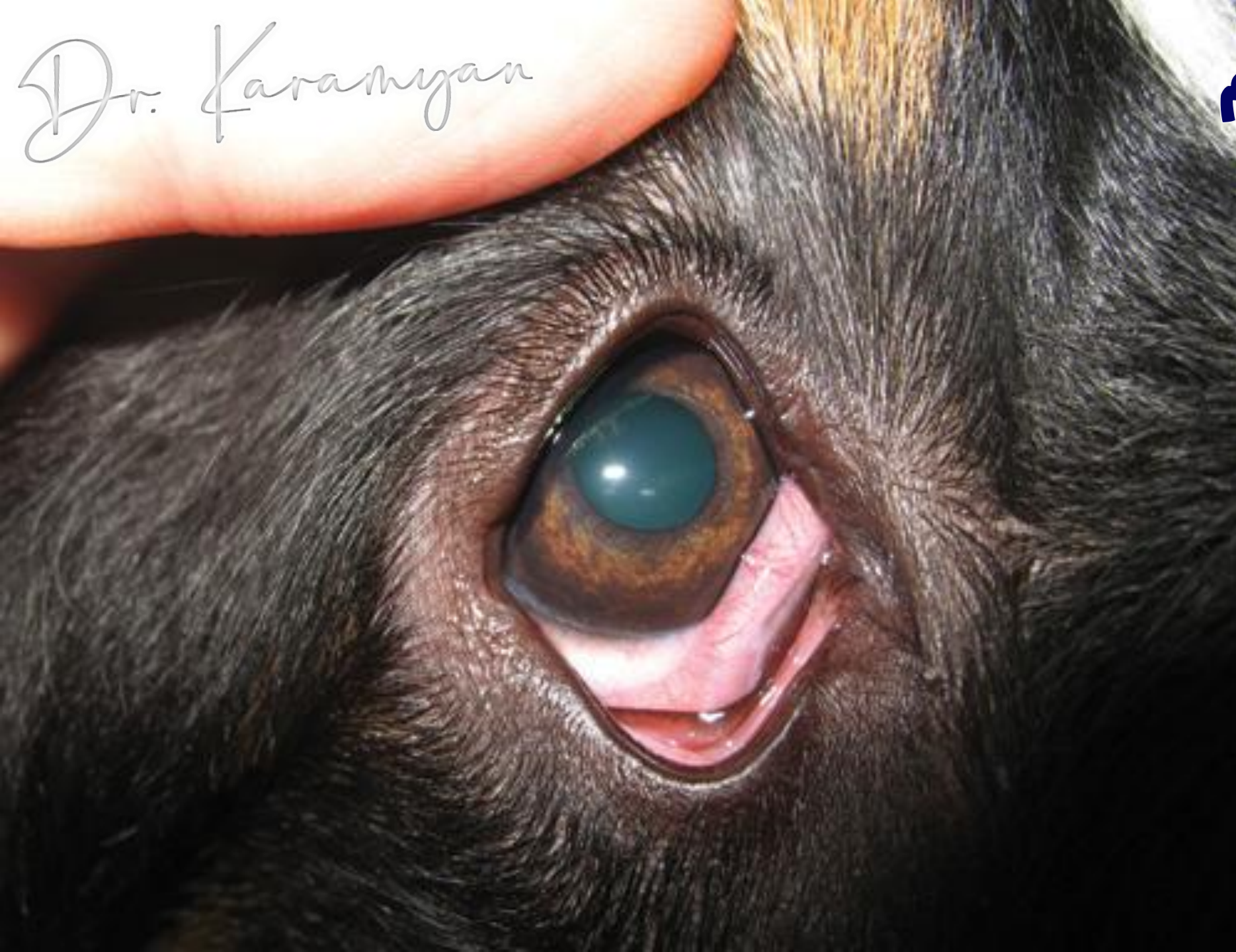

Dr. Karamyan

تا شدن پلک سوم

• تا شدن شدید



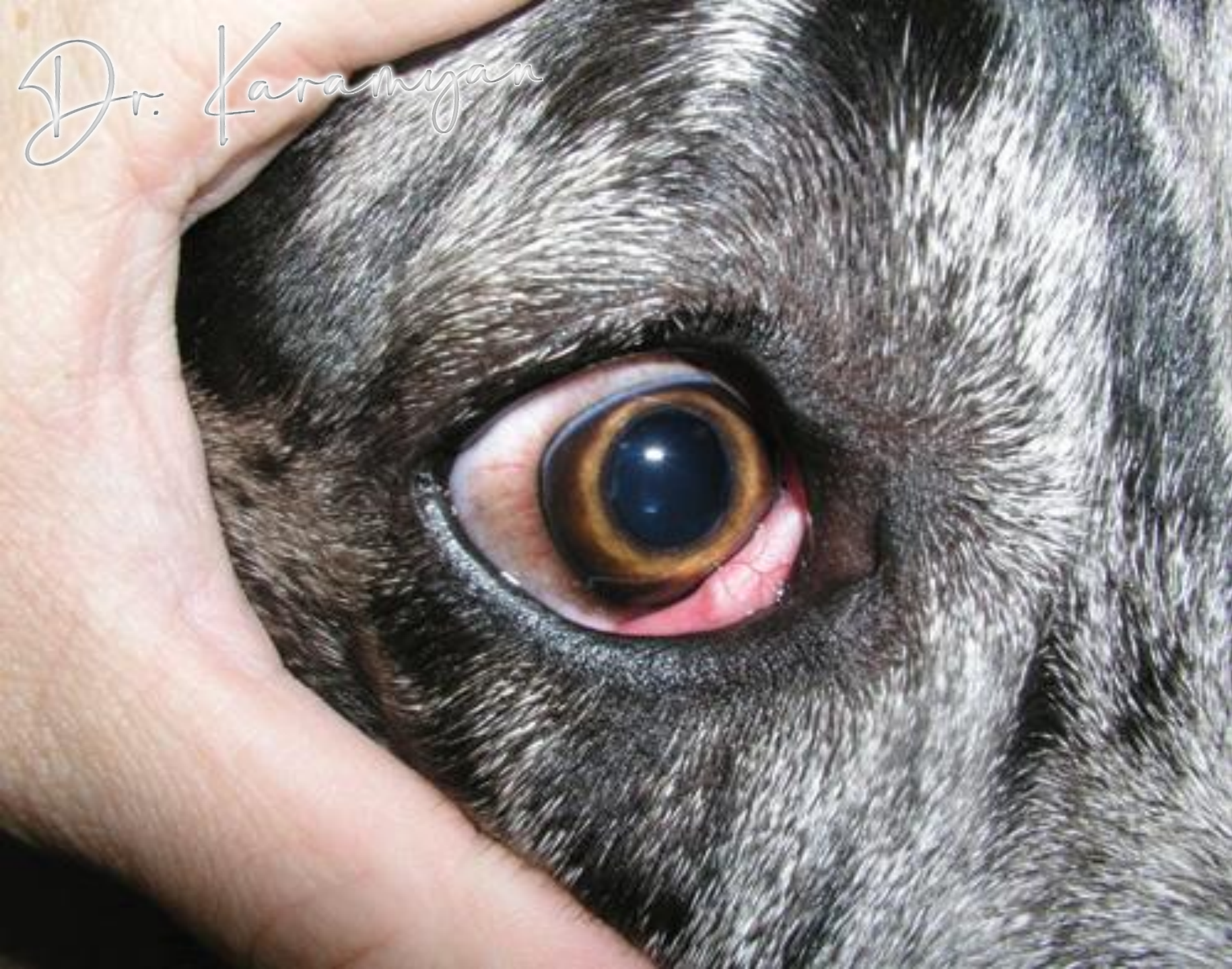

Dr. Karamyan

تا شدن پلک سوم

• گریٹ دین



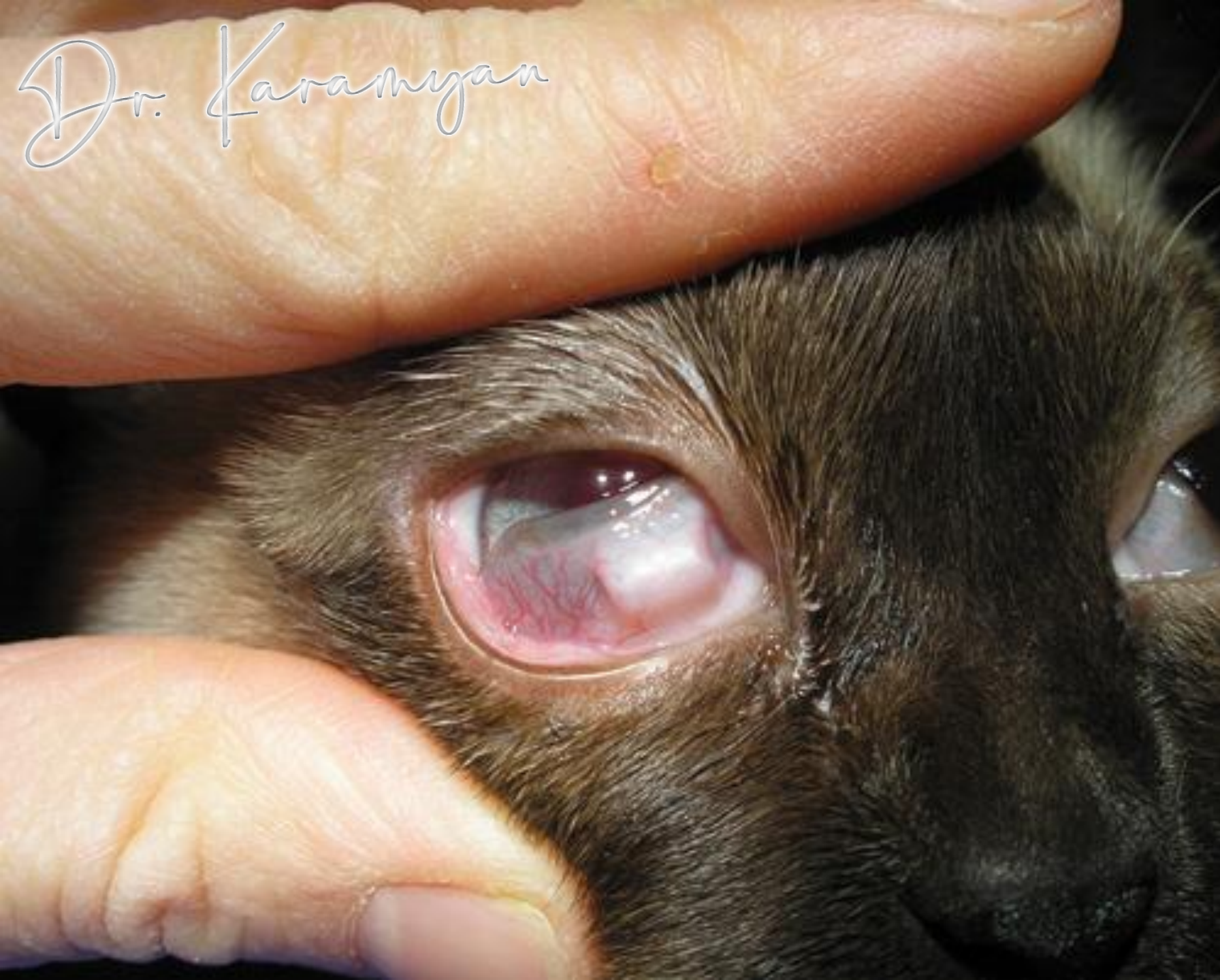

Dr. Karamyan

تا شدن پلک سوم

• گربه / غیر معمول

امروز نه آغاز و نه انجام جهان است // ای بس غم و شادی که پس پرده نهان است

گر مرد رهی غم مخور از دوری و دیری // دانی که رسیدن هنر گام زمان است

تو رهرو دیرینه‌ی سر منزل عشقی // بنگر که ز خون تو به هر گام نشان است

آبی که بر آسود زمینش بخورد زود // دریا شود آن رود که پیوسته روان است

باشد که یکی هم به نشانه بنشیند // بس تیر که در چله‌ی این کهنه کمان است

روزی که بجنبد نفس باد بهاری // بینی که گل و سبزه کران تا به کران است

از راه مرو سایه که آن گوهر مقصود // گنجی‌ست که اندر قدم راهروان است